ABSCESOS DE HIGADO.

ESTUDIOS CLINICOS POR EL DR. DEMETRIO MEJIA.

CONTINUACION DE LA MEMORIA PRESENTADA A LA ACADEMIA DE MEDICINA EN AGOSTO DE 1882. PREMIADA CON UNA MENCIÓN HONORIFICA.



Nº 1.

Pus extraído del hígado en una autopsia. Reaccion neutra.



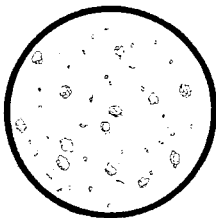

Nº 2.

Serosidad conteniendo pus, vibriones, monades, extraída del hígado por puncion.



Nº 3.

Pus de absceso hepático arrojado por los bronquios, conteniendo algunas fibras.

Nº 4. TEMPERATURA en un absceso hepatico formado entre el borde posterior del hígado, el diafragma, estómago, pericardio, pleura y base del pulmon izquierdo. Julio de 1883. Servicio de Clínica Interna. Cama núm. 12.



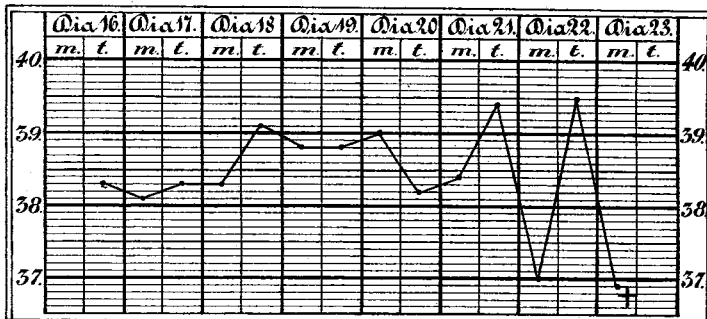

CUBIERTA OSTEO-CALCAREA DE UN ANTIGUO ABSCESO HEPATICO,

HALLADA EN UNA AUTOPSÍA. AMBAS FIGURAS ESTÁN REDUCIDAS A LA MITAD DEL TAMAÑO NATURAL.



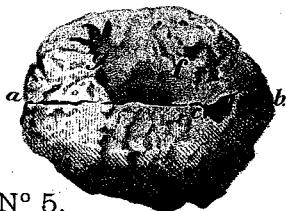

Nº 5.

Pieza cerrada.
a. b. Corte de sierra en el diámetro mayor.
c. d. Superficie rota accidentalmente.



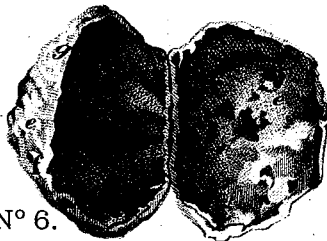

Nº 6.

Pieza abierta.
e. e. e. f. g. Depresiones y salimientos, mucho más marcados en la superficie externa.