



Ameno-dismenorrea exfoliativa. Zurron completo.

Nº 5.



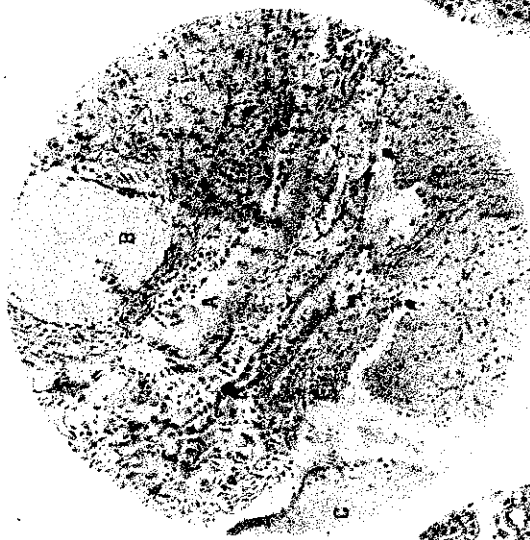

A-Glándulas.
B-Lagunas (vasculares?)
C-Poco hemorrágico.
D-Tejido Inter glandular

Nº 6.



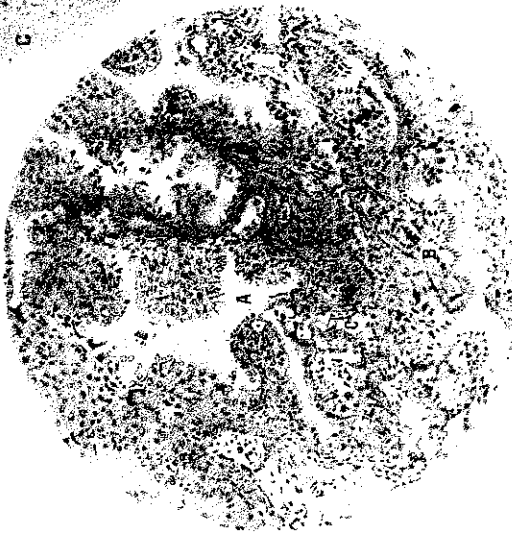

A-Glándulas B Tejido interglandular.
C-Poco hemorrágico

Nº 7.



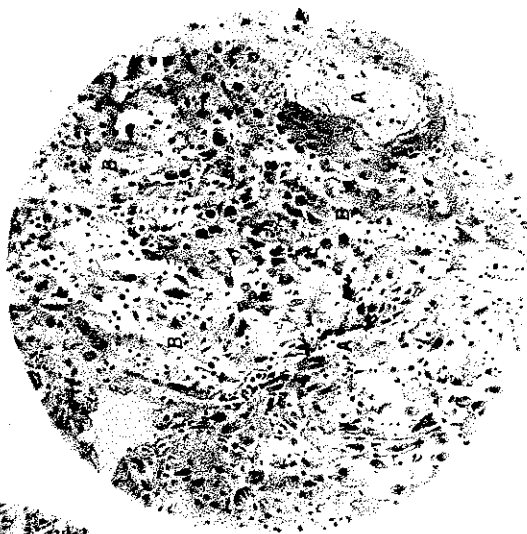

A-Glándulas.
B-Tejido dicidual.