

Aneurisma del arco aórtico

José Luis Criales Cortés*

Mujer de 73 años de edad, asintomática, a quien se realizó una radiografía del Tórax (Figura 1) en el curso de un examen clínico general.

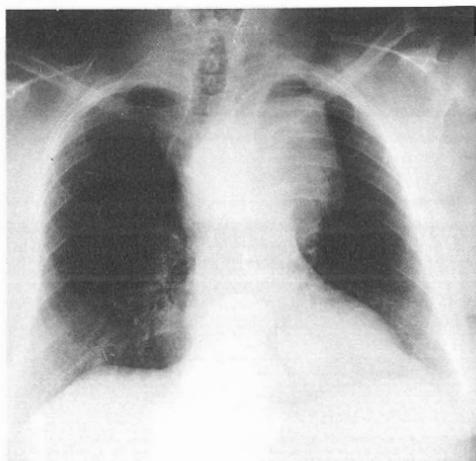

Figura 1. Radiografía de tórax en posteroanterior.

Debido a los hallazgos se indicó realizar la tomografía computada.

Opacidad lobulada que ensancha el mediastino, desplaza la tráquea hacia la derecha y el bronquio principal izquierdo hacia abajo (Figuras 2 y 3).

Importante aumento en el calibre de la aorta torácica; compromete principalmente la posición distal del arco aórtico; se asocia a calcificaciones laminares de la pared arterial y a una extensa hipodensidad semilunar periférica que es compatible con trombo mural.

* Jefe de Radiología del Centro de Diagnóstico C.T. Scanner de México, Puebla No. 228, Col. Roma, 05700 México, D.F.



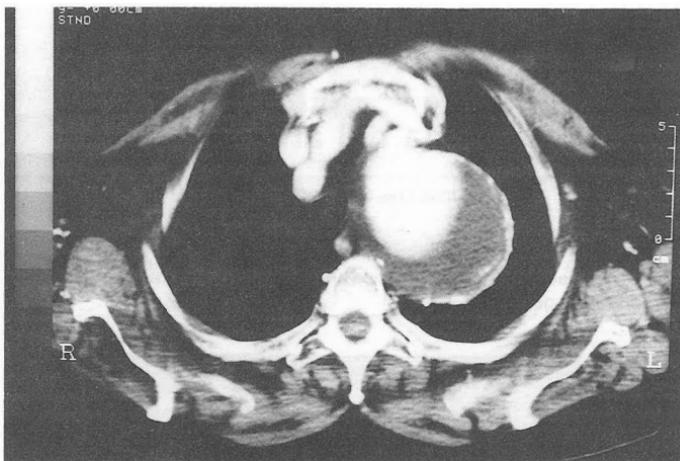

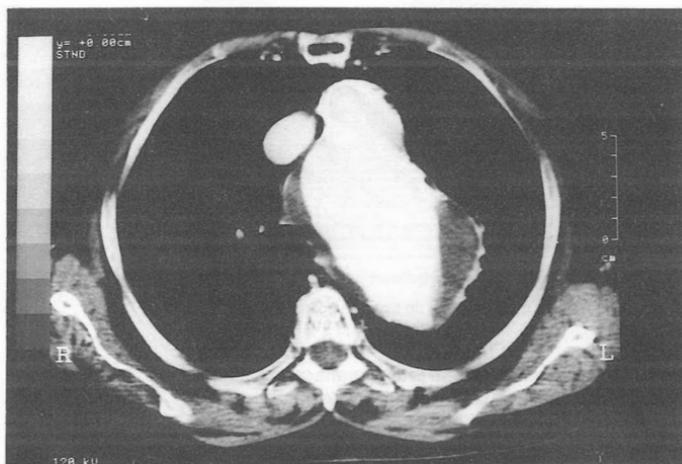

Figuras 2 y 3. Tomografía Computada Helicoidal (Espiral)